

Úlcera de presión en pie diabético neuropático.

Pressure ulcer neuropathic diabetic foot.

Eddy López Huamanrayme^{1,a}



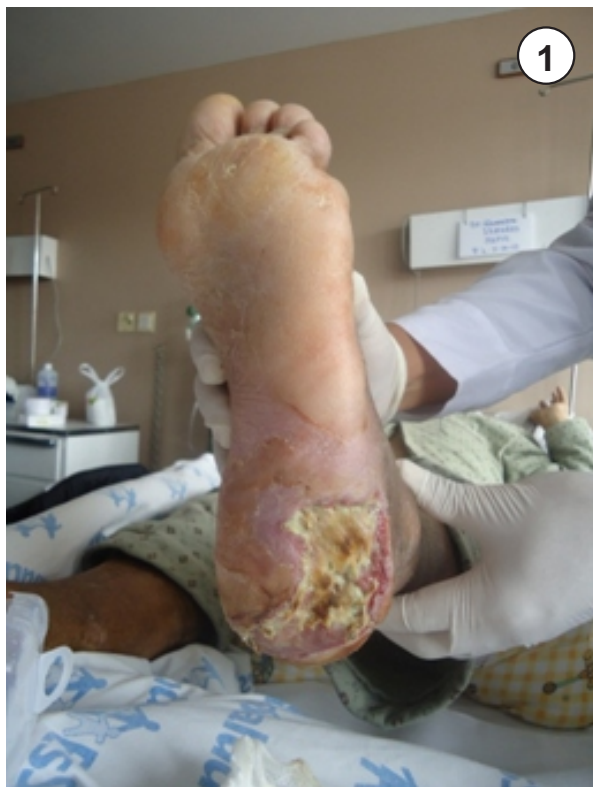

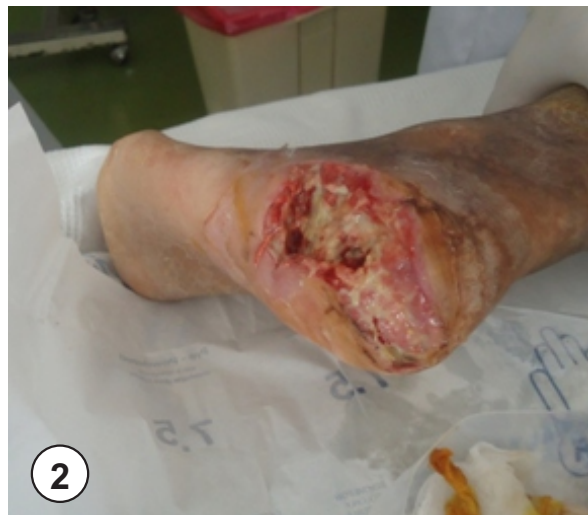

Fotografía N° 01-02: Úlcera profunda en talón de pie derecho. La neuropatía sensitiva en diabetes mellitus tipo 2 responsables de producir úlcera tras estrés continuo no percibido.

1. Universidad San Antonio de Abad del Cusco, Cusco-Perú.
a. Estudiante de Medicina.

Correspondencia:
Eddy López Huamanrayme
Teléfono: 973 189 924
Correo: eddy.ciencias@gmail.com