



Figura 1

# DERMAPIXEL.

## Blog de Dermatología Cotidiana.

Rosa M<sup>a</sup> Taberner Ferrer. Dermapixel: Blog de dermatología cotidiana. Edita bajo licencia Creative Commons Reconocimiento - NoComercial - SinObraDerivada (by-nc-nd). Año 2014. Páginas 612. ISBN 978-84-697-1093-7. Accesible desde: [www.dermapixel.com](http://www.dermapixel.com)

**Autor del comentario:** Luis Arantón Areosa.

Enfermero. Xerencia de Xestión Integrada de Ferrol. Servizo Galego de Saúde  
Máster en Deterioro de la Integridad Cutánea, Úlceras y Heridas

**Contacto:** [luaranton@gmail.com](mailto:luaranton@gmail.com)

Fecha de recepción: 23/11/2014  
Fecha de aprobación: 05/12/2014

El libro “Dermapixel” (Figura 1), viene a ser la recopilación de 174 casos clínicos que la Dra. Rosa M<sup>a</sup> Taberner Ferrer ha publicado en su Blog “Dermapixel. Blog de dermatología cotidiana” (<http://www.dermapixel.com/>).

Como la propia autora comenta en el prólogo, no debemos esperar un tratado de dermatología, sino una serie de interesantísimos casos (reales, aunque se han cambiado nombres y situaciones para garantizar el anonimato de los pacientes).

El libro, de 612 páginas y más de 500 fotografías, se estructura en 6 capítulos y a su vez, cada capítulo en varias secciones:

### CAPÍTULO 1: Patología infecciosa

- Sección 1: Infecciones bacterianas
- Sección 2: Infecciones micóticas
- Sección 3: Rickettsiosis
- Sección 4: Infecciones víricas

- Sección 5: Picaduras e infestaciones
- Sección 6: Infecciones de transmisión sexual

### CAPÍTULO 2: Patología inflamatoria

- Sección 1: Trastornos de las glándulas sebáceas y apocrinas
- Sección 2: Eccema, dermatitis, liquen plano
- Sección 3: Psoriasis
- Sección 4: Enfermedades autoinmunes
- Sección 5: Genodermatosis
- Sección 6: Otras dermatosis inflamatorias

### CAPÍTULO 3: Tumores benignos

- Sección 1: Nevus melanocíticos
- Sección 2: Nevus no melanocíticos
- Sección 3: Lesiones vasculares benignas
- Sección 4: Otras lesiones benignas y quistes

CAPÍTULO 4: Lesiones precancerosas y tumores malignos

- Sección 1: Lesiones precancerosas
- Sección 2: Carcinomas cutáneos
- Sección 3: Melanoma
- Sección 4: Sarcoma de Kaposi

CAPÍTULO 5: Trastornos de la pigmentación

- Sección 1: Vitíligo
- Sección 2: Melasma

CAPÍTULO 6: Trastornos del pelo, uñas y mucosas

- Sección 1: Tricología
- Sección 2: Patología ungueal
- Sección 3: Patología de la mucosa oral

Una de las cosas que más destacaría del libro, es que la exposición y desarrollo de todos los casos, está realizada desde una perspectiva claramente asistencial, planteándolos desde la misma recepción del paciente en la consulta y con un enfoque claramente práctico y docente. Destacar además, la cuidada selección fotográfica (imprescindible, por otra parte, para poder

valorar y entender adecuadamente cualquier patología cutánea).

Rosa desgrana cada caso desde las dudas y diagnósticos diferenciales que puede ofrecer, estableciendo una evolución lógica en la búsqueda de información, que oriente sobre el diagnóstico y tratamiento adecuados.

Se trata a mi modo de ver de una obra sumamente clara y práctica, casi imprescindible para cualquier profesional sanitario, tenga o no, conocimientos de dermatología, porque seguramente acabará despertando su curiosidad o en todo caso, le habrá servido de ameno repaso.

Felicitar desde aquí a su autora por mantener activo el blog, por no haber escatimado esfuerzos en la recopilación y en definitiva por contribuir a que los profesionales dispongamos de un material tan interesante, de manera gratuita. Muchas gracias.

El libro **“DERMAPIXEL. Blog de Dermatología Cotidiana”**, que es de distribución gratuita, está accesible tanto en pdf a través de la plataforma **“bubok”**, como para su descarga a plataformas de Apple (**iBooks**). Toda la información para su descarga, está en el siguiente enlace: <http://www.dermapixel.com/2014/09/dermapixel-el-libro.html>



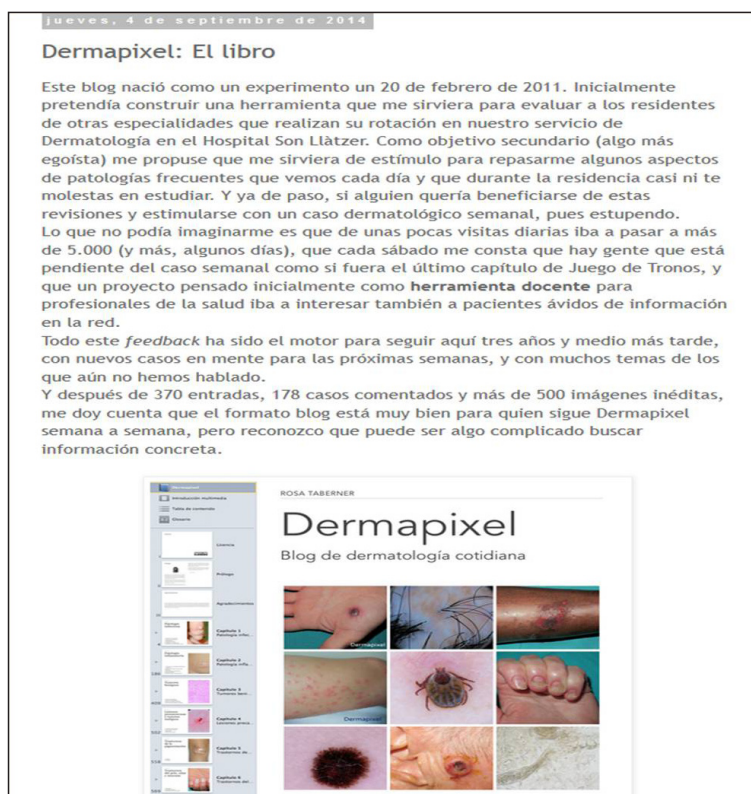

Figura 2