

GALERÍA DE IMÁGENES

Fusión de la sínfisis del pubis en paciente con Espondilitis Anquilosante

Álvarez de Cienfuegos Rodríguez A, Tévar Sánchez M
 Servicio de Reumatología. Hospital Vega Baja. Orihuela (Alicante)
 Correspondencia: Antonio Álvarez de Cienfuegos Rodríguez - Sección de Reumatología - Hospital Vega Baja - Almoradi, s/n - 03314 San Bartolomé - Orihuela (Alicante)
 ✉ antonioalvarezdc@gmail.com

Se presentan las imágenes de radiografía y de TAC, de paciente con espondilitis anquilosante y fusión de la articulación de la sínfisis del pubis, que se afecta en menos del 20% de los casos.

Imagen 1. Radiografía anteroposterior de pelvis, donde se aprecia tanto la fusión de las articulaciones sacroilíacas como de la sínfisis del pubis.



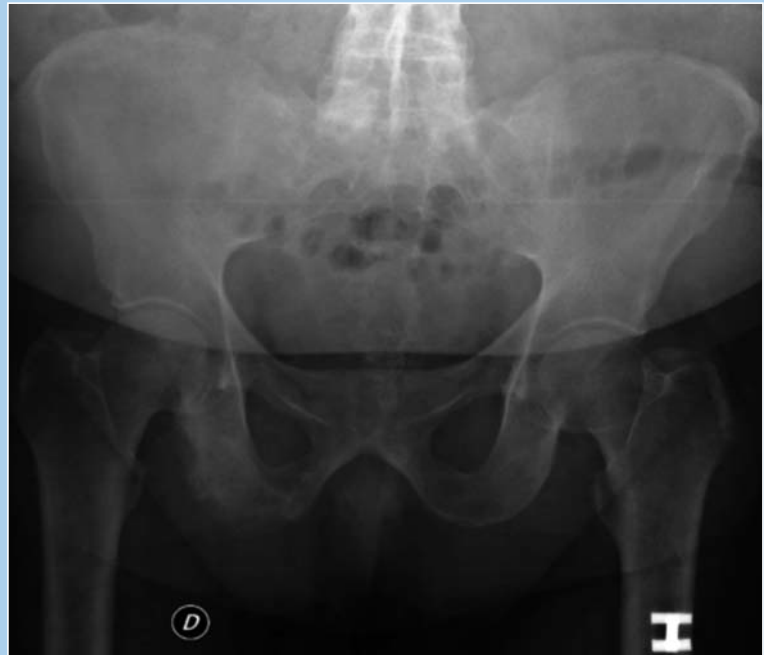

Imagen 2. TAC osteoarticular de pelvis donde se observa fusión de articulaciones sacroilíacas.

Imagen 3. TAC osteoarticular de pelvis donde se observa la fusión de la articulación de la sínfisis del pubis.

