

GALERÍA DE IMÁGENES

# Gota tofácea crónica

Se presentan imágenes de paciente con tofos y su correlación con las imágenes radiográficas.

Álvarez de Cienfuegos Rodríguez A, Tévar Sánchez M  
 Sección de Reumatología. Hospital Vega Baja. Orihuela (Alicante)  
 Correspondencia: Antonio Álvarez de Cienfuegos Rodríguez -  
 Servicio de Reumatología - Hospital Vega Baja - Almoradi, s/n -  
 03314 San Bartolomé - Orihuela (Alicante)  
 ✉ antonioalvarezdc@gmail.com

**Imagen 1.** Codo derecho con tofos y radiografía lateral de codo derecho donde se observa tumefacción nodular de partes blandas.



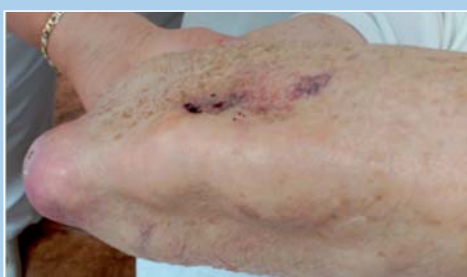

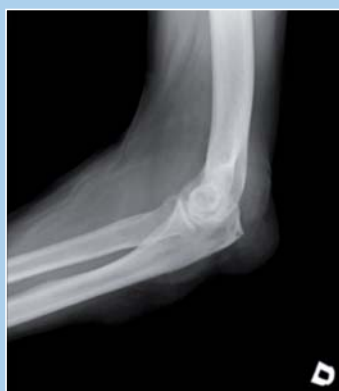

**Imagen 2.** Radiografía lateral de codo izquierdo con tumefacción de partes blandas a nivel de la bursa olecraneana.



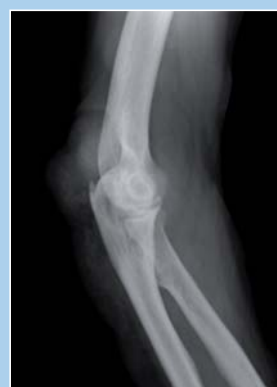

**Imagen 3.** Mano derecha con tofos y radiografía anteroposterior de mano derecha con tumefacción de partes blandas, múltiples erosiones y dedos en flexo.



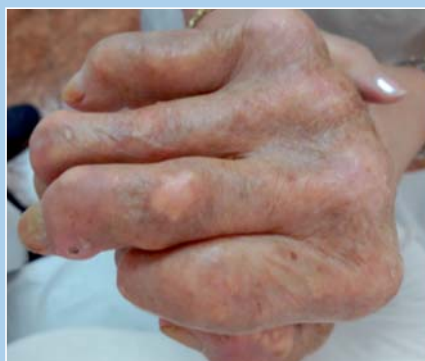

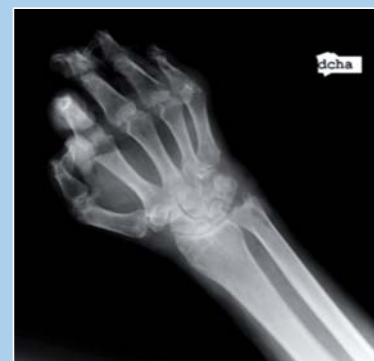

**Imagen 4.** Mano izquierda con tofos y radiografía anteroposterior con tumefacción de partes blandas, pinzamiento articular y erosiones en sacabocado.



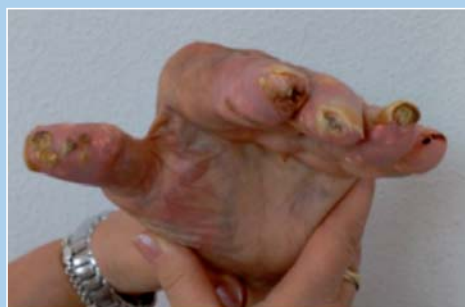

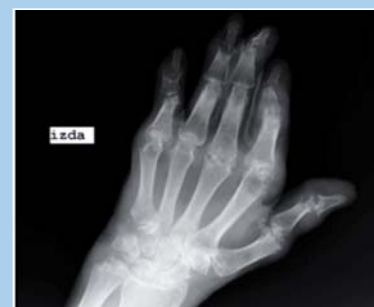

**Imagen 5.** Pies con tofos y radiografía anteroposterior de pies con tumefacción de partes blandas, pinzamiento articular y erosiones en sacabocado.

