

pequeños animales

CASO CLÍNICO

Clavos en águila de Harris

Los cl
son u
las av
palma

Esta p
ave, n
posac
tamb
la pla
del te

Esta p
salvaj
como





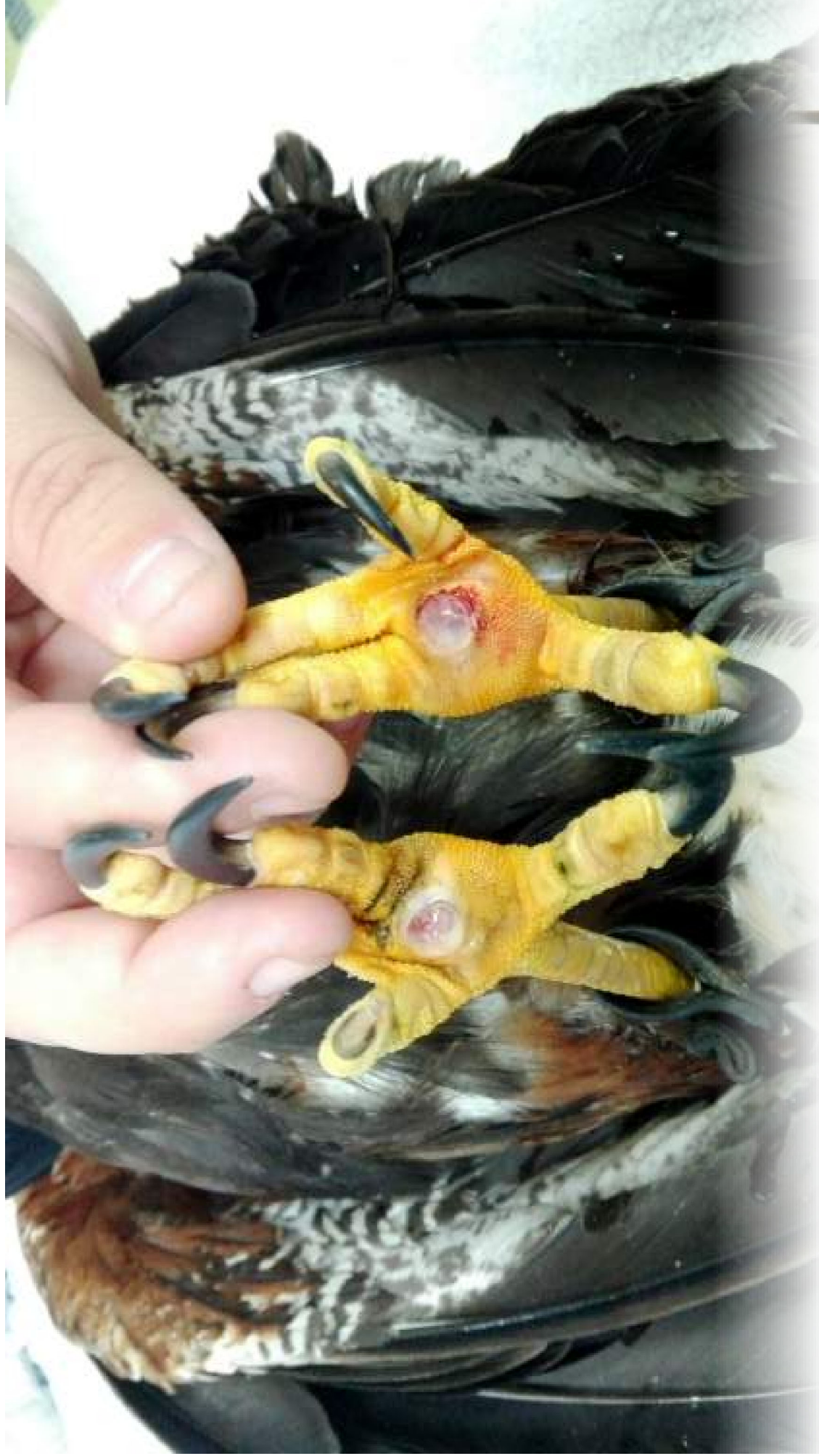

llenar to
retirar é

En la otr
mo proc
nistrar c
Marboff
ria con
con cont
En las r
correcta
nes, has

Después
la zona
más par
esa pata
dencia a
matitis
la haya s

Para evi
tas pato
una seri
los prop

- Alim
una bue
cesidad
les cubie



bido al sobreesfuerzo de soportar el peso sólo con esa extremidad.

Caso clínico

Sindra, es un águila de Harris de 15 meses de edad, cuyo propietario

Tratamiento

El tratamiento consta de...