

Fotografía Diagnóstica

Fibromas en Extremidades

Imágenes realizadas durante el Control Sanitario en una actividad cinegética en enero de 2018 en TM de Baterno (Badajoz). Se trata de masas tumorales de tejido conectivo dérmico. Al corte, se observan masas de color blanco con una consistencia dura. Se determina que son fibromas en extremidades de una cierva.

Diagnóstico diferencial: Fibrosarcoma.

Se dictaminó: Apto con eliminación de las neoplasias.



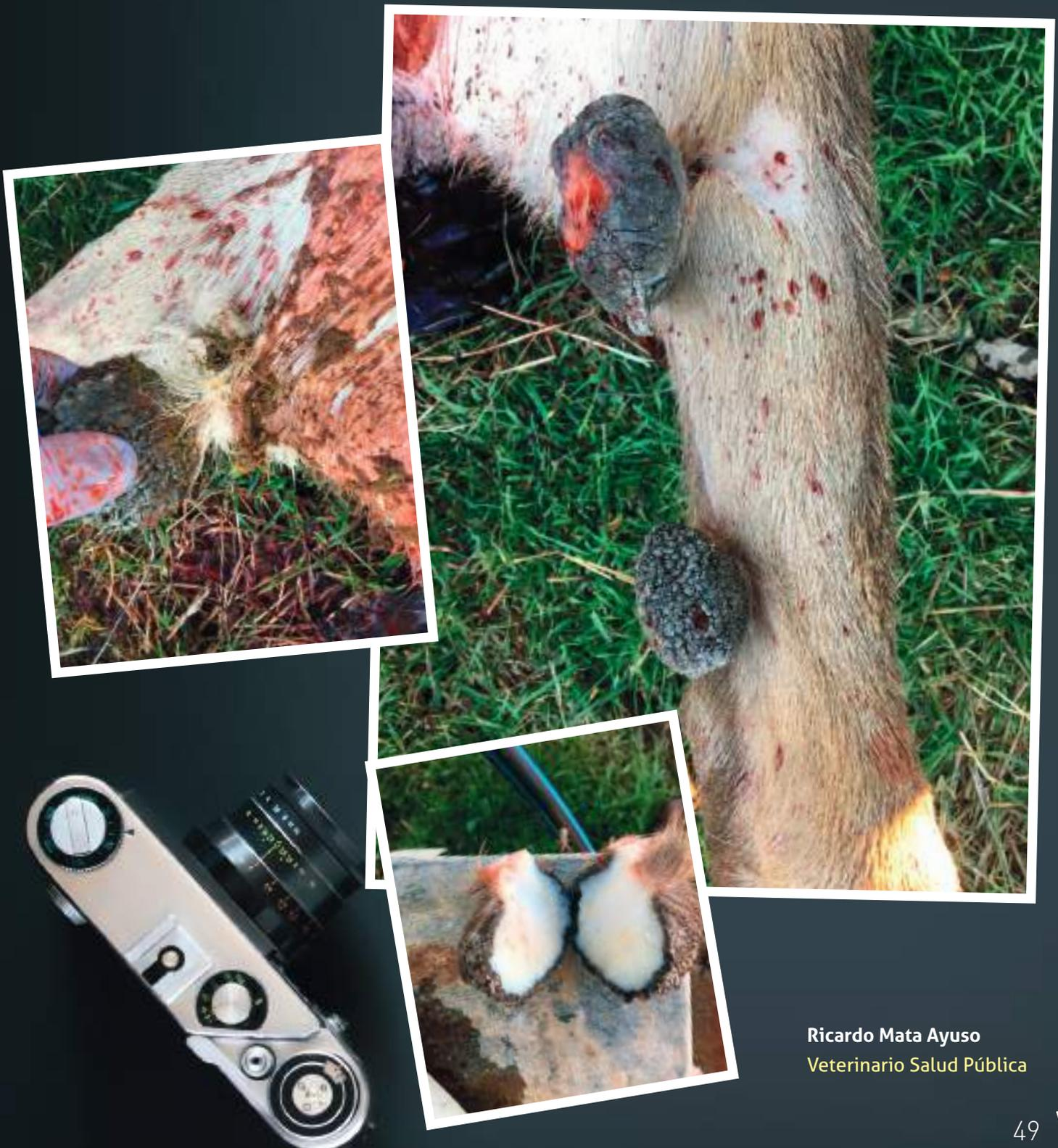

Ricardo Mata Ayuso
Veterinario Salud Pública

