

ONICODISTROFIA EN *Lichen Striatus*

Seidel Arango, Angela

RESUMEN

Se presenta por su relativa frecuencia un caso de deformidad de la placa ungueal secundaria a un *lichen striatus*, en una niña de 8 años.

HISTORIA CLINICA

Niña natural de Armenia, de ocho años de edad, quien consultó por lesiones de 4 meses de evolución, consistentes en múltiples pápulas rosadas, pequeñas (entre 2 y 4 mm), ligeramente descamativas y asintomáticas. Se agrupaban con disposición lineal en la cara póstero-externa del antebrazo derecho, dorso de la mano y pulgar en una longitud aproximada de 15 cm.

Concomitantemente se notó la presencia de cambios en la lámina ungueal, consistentes en surcos longitudinales y despulimiento de la superficie de la uña, también en forma lineal. (Ver Foto No. 1). Se hace el diagnóstico de un *Lichen striatus*.

COMENTARIOS

El *Lichen striatus* es una dermatosis inflamatoria de origen desconocido, que ocurre más frecuentemente en niños entre los 5 y 15 años, más habitual en el sexo femenino y suele aparecer en las extremidades. El hallazgo típico es la distribución lineal de las lesiones, que siguen las líneas de Blaschko. Es una entidad autolimitada, que dura generalmente de 4 a 6 meses y que al desaparecer no deja cicatriz aunque pueden persistir cambios pigmentarios.

El estudio anatomopatológico muestra una dermatitis perivascular superficial con mononucleares, acompañada de focos de espongirosis, paraqueratosis y degeneración hidrópica de la capa basal, en la cual puede ocurrir cierto grado de exocitosis.

Angela Seidel Arango MD, Dermatóloga
Armenia

Cuando la lesión se extiende hasta las falanges distales, los cambios inflamatorios afectan la matriz de la uña, provocando una distrofia inespecífica de la lámina ungueal, continuando en forma lineal la lesión de la piel.

Motiva la presentación del caso el hecho de que si bien el *Lichen Striatus* se ve con frecuencia relativa en las consultas de dermatología infantil, el compromiso ungueal no lo es tanto.

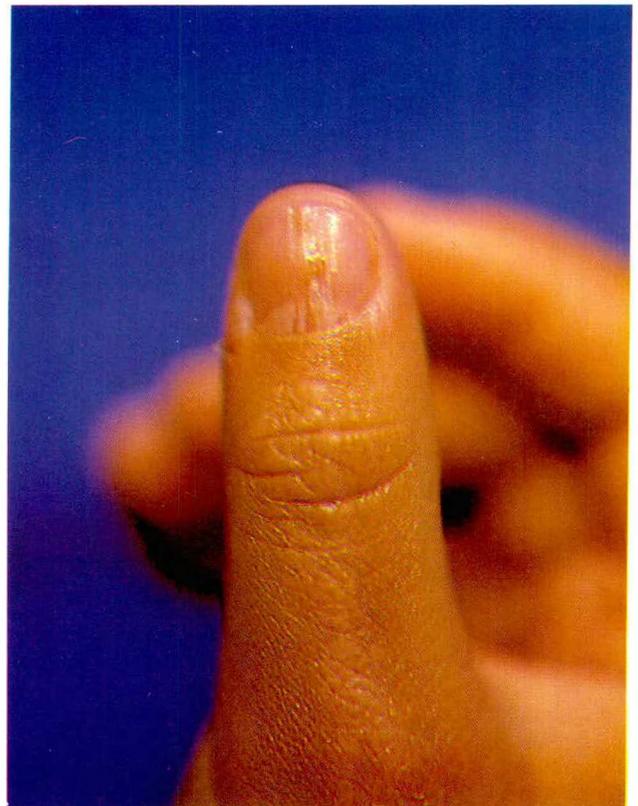

Foto No.1

SUMMARY

Because his relative rarity it's presented a girl, 8 years old, with a deformity of a ungueal plate, secondary to *lichen striatus*.

BIBLIOGRAFIA

1. Mortimer, PS, Daweer R. Dermatologic disease of the nail unit other than psoriasis and lichen planus. *Dermatol Clinics* 1985;3:401-407.

2. Niren NM, Waldman GD, Barsky S. Lichen striatus with onychodystrophy. *Cutis* 1981;27:610.